

CENTRO VETERINARIO



POLÍGONO INDUSTRIAL MATARRUBILLA
C/ CARPINTEROS, Nª 27, C.P. 41907
VALENCINA DE LA CONCEPCION
Telf.: 955-729-775

AVENIDA EXTREMADURA, Nª 157, BAJO
SANTIPONCE, C.P. 41970
Telf.: 955-996-126

Casos clínicos

Abceso auricular

Lola, es una tortuga de tierra de dos años de edad. Sus propietarios la traen al centro veterinario por que desde hace unos días la ven más decaída, está escondida y no tiene muchas ganas de comer, además han observado que presenta inflamación en el lado izquierdo de la cabeza.

Al realizar la exploración se aprecia que presenta inflamación a nivel del oído izquierdo y mucho dolor al tocarlo.

Se consulta a sus propietarios sobre su alimentación, comentando que toma pienso y verdura y que normalmente esta en el jardín de la casa, además comentan que no complementan su alimentación con complejos vitamínicos y no esta desparasitada.

El diagnostico se realiza en base a la exploración y la sintomatología, diagnosticándose como un abceso auricular del oído medio.

Los abscesos auriculares son frecuentes tanto en tortugas acuáticas/semiacuaticas como de tierra y están asociados a una alimentación inadecuada, principalmente déficit de vitamina A, malas condiciones higiénico-sanitarias del terrario y mantenimiento de la tortuga a temperatura inadecuada.

A Lola se le practico tratamiento quirúrgico, para extraer el pus del oído y posteriormente se aplico tratamiento adecuado para controlar la infección, además se modifiko su alimentación y condiciones de mantenimiento, luz y temperatura.



Abceso otico tras la cirugía



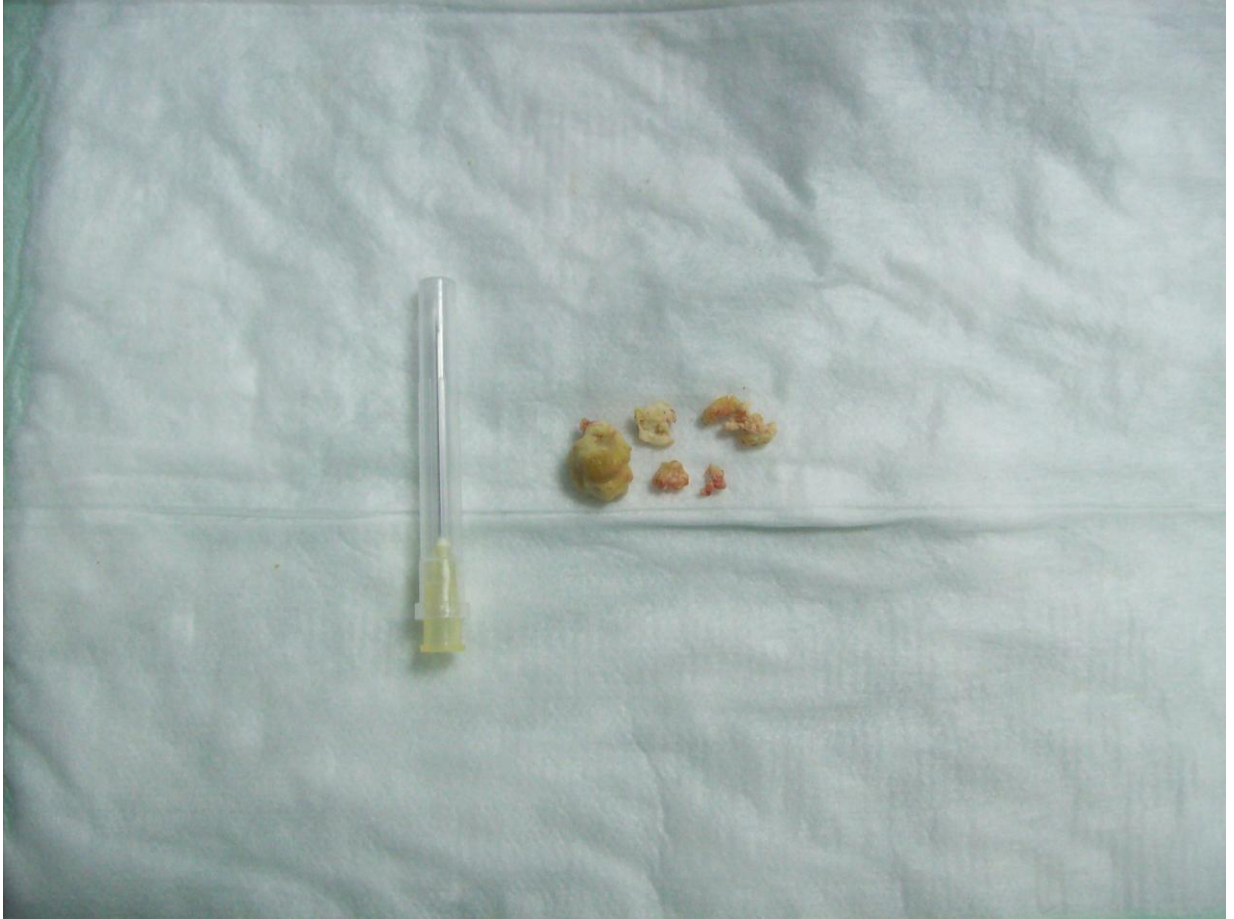

Material caseoso extraído del absceso.